

족부지 단축을 호소하는 20세 여자

최경진 정형외과

최경진 · 조영아

20세 여자 환자로 선천적으로 양측 무지가 짧은 단지증으로 보행이나 일상생활에 지장이 있는 상태는 아니며 미용적으로 이를 교정하고자 내원하였습니다.

양측 족부 단순 방사선 검사를 시행하였습니다.

1. 이 환자의 교정 방법은?

- 1) 외고정을 이용한 골연장술?
- 2) 골이식을 이용한 골연장술?
- 3) 잘 설득해서 수술하지 않는다.

2. 수술을 시행하는 경우 제1 족지에 대해서만 골연장술을 시행할 것인가? 다른 족지에 대해 골단축술을 같이 시행할 것인가?

3. 무지에 골연장술을 시행하고 다른 족지에 골단축술을 시행하는 경우 각각 어느 부위에서 골연장술과 골단축술을 시행할 것인가? 근위지골? 중족골?



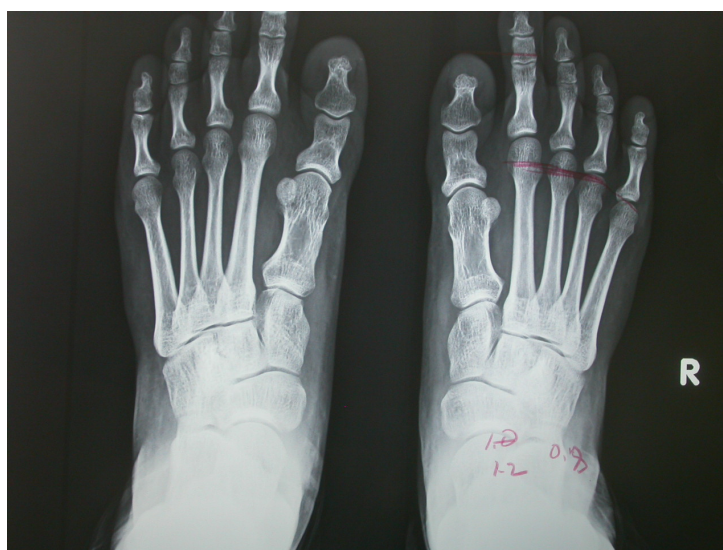

교신저자: 최경진 E-mail: kyungjinchoi@hanmail.net