

## 좌측 무지 통증과 외반 변형을 호소하는 60세 여자

전남대학교병원 정형외과

이근배 · 박영훈 · 조남영 · 김성규 · 신영주

---

60세 여자가 4년전부터 지속된 좌측 무지의 건막류와 심한 외반 변형을 호소하였다. 제 2 중족골 하방에 무통성의 굳은살이 관찰되었다. 다음은 체중 부하 단순 방사선 족부 사진으로 제 1-2 중족골간 각 19도, 무지 외반각 41도로 수술이 필요한 상태이다.



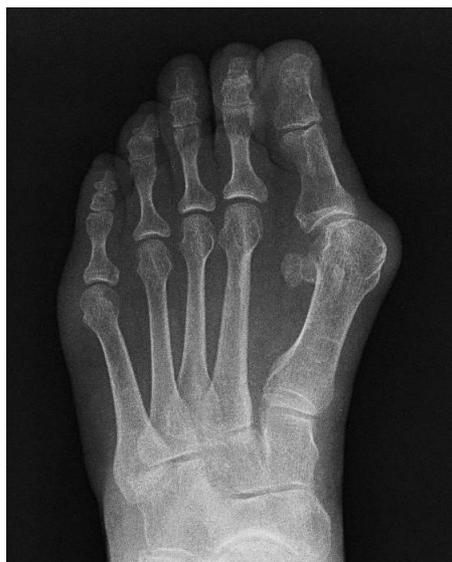

질문 1) 이 환자에서 가장 적절한 수술 방법은?

질문 2) 원위 중족골 절골술로 교정 가능한가?