

족근 관절 통증 및 변형을 호소하는 75세 남자

단국의대 정형외과

박현우 · 이준열

75세 남자 환자가 1년전부터 서서히 시작된 족근부 변형 및 통증을 주소로 내원하였습니다. 과거력상 특이 병력은 없으며, 외상을 입은 적도 없습니다. 현재도 건강히 농사일을 하시는 분입니다. 이학적 검사상 족근 관절에서 내측부 인대 불안정성을 보이며, 후족부 외반 변형을 보이는 상태입니다. 거골은 정복 가능하며, 정복 후 족배 굴곡 및 족저 굴곡시 통증 소실되는 양상입니다. 방사선 소견입니다.



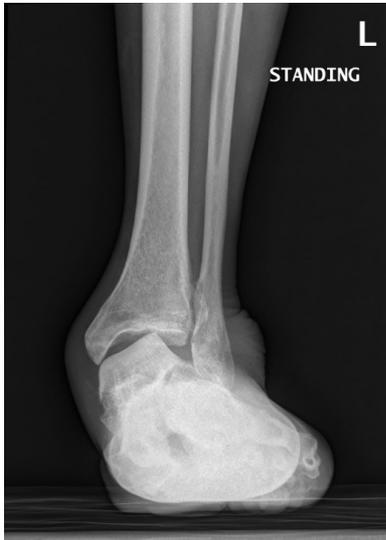

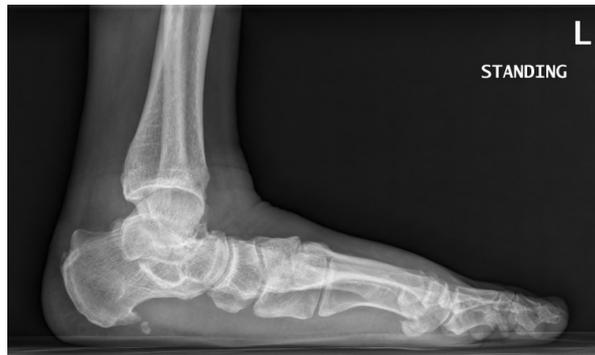

<Questions for the poll>

- 1) 의심되는 진단은?
- 2) 감별진단에 필요한 추가적인 검사는 ?
- 3) 치료는?

교신저자: 박현우 E-mail: m3artist@hanmail.net