

족관절 통증을 호소하는 35세 여자

성균관대학교 의과대학 삼성서울병원 정형외과

성기선 · 박용석

F/35

Chief Complaint

보행 시 심한 좌측 발목관절 통증

Brief History

SLE로 장기간 스테로이드 복용 병력이 있으며, 양측 고관절 인공관절 치환술 받았음.

3년 전부터 좌측 발목관절의 통증이 심해져 보존적 치료 받던 중, 외부 병원에서 2009년 5월 인공관절 치환술 시행받음. 이후 통증 지속되어 다시 외래 방문함.



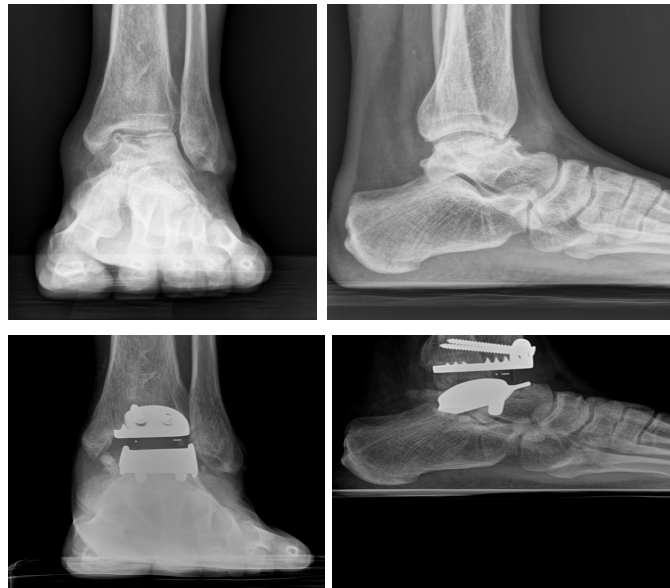

[질문]

1. 처음 치료는 어떻게 해야 했으며, 인공관절 치환술은 적절하였는가?
2. 실패한 인공관절 치환술의 구제술로 적절한 것은 무엇인가?

교신저자: 성기선 E-mail: kissing@gmail.com