

족관절 전내측의 통증을 호소하는 38세 남자

인제대학교 서울백병원 정형외과

이우천 · 서원영

38세 남자 환자로 2년 전부터 생긴 좌측 발목의 통증을 주소로 내원하였습니다. 과거력상 특이 사항 없었으며, 축구를 하면 통증이 생긴다고 호소하였습니다.

이학적 검사상 좌측 발목 전경골건 내측에 압통을 호소하였습니다.
우측 족부 단순 방사선 과 자기 공명 영상 검사를 시행하였습니다.

1. 다음 중 가장 의심할 수 있는 질환명은?
2. 다음 중 적절한 치료로 생각되는 것은?



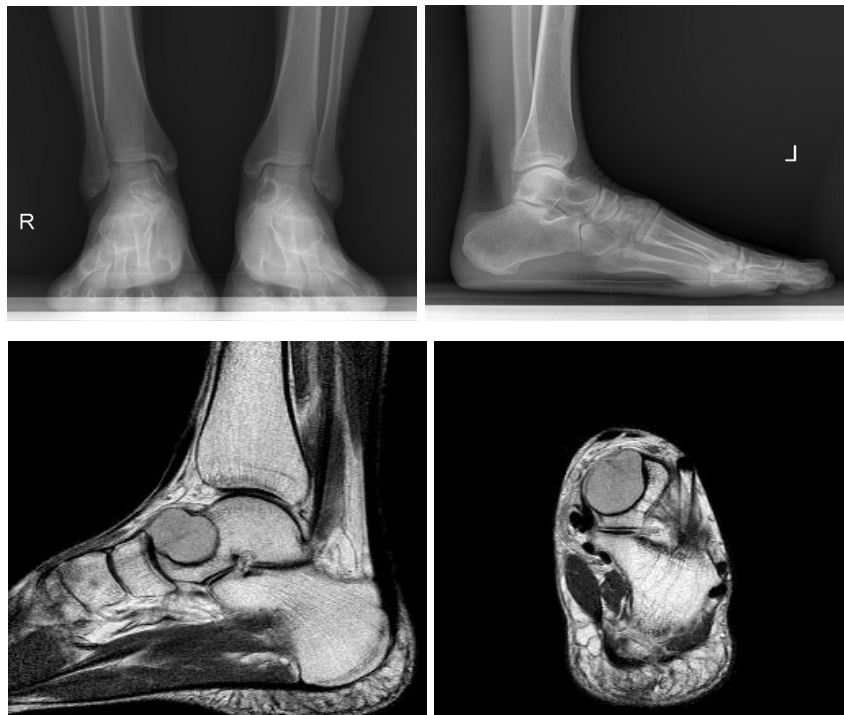

교신저자: 이우천 E-mail: wlee@seoulpaik.ac.kr