
족관절 외과에 발생한 궤양 및 감염을 호소하는 70세 남자

을지대학교 서울 을지병원 족부 정형외과, 을지대학교 강남 을지병원 족부 정형외과*

김진수 · 양기원* · 김용훈 · 김기성*

50세 남자환자로, 약 10일전부터 외과 부위에 발생한 통증성 궤양으로, 정형외과 의원에서 소독 및 항생제투여 후에도 잘 낫지 않는 것을 주소로 내원하였습니다.

hypertension (+) DM (-)

진단은?



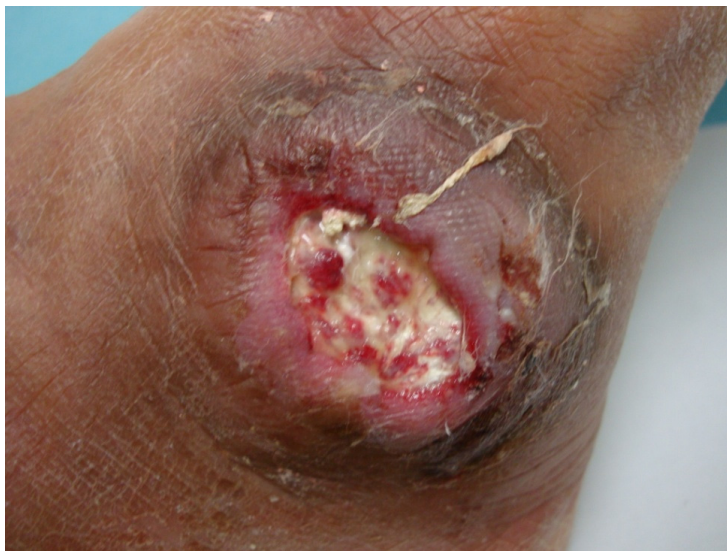

치료는?