



What is your diagnosis?

Question

최지혜 (해마루 소동물임상의학연구소)

1

신상명세

- 종
 - 개
- 품종
 - Great Pyrenees
- 성별
 - 수컷
- 연령
 - 4개월령

2

임상 증상 및 병력

2개월령부터 양측 앞다리가 휘기 시작하였고, 자라면서 이러한 변화가 더 명확하게 나타났다고 합니다. 다리의 이상이 나타나기 전에 외상의 병력은 없었습니다.

현재 양측 앞다리가 많이 흰 상태이고 오랜 시간 보행을 하지 못하는 운동불내성을 보였습니다. 신체 검사시 앞다리를 촉진했을 때 통증 호소는 없었고, 뒷다리보다 앞다리가 짧았습니다.

전지 이상을 확인하기 위해 방사선 검사를 실시하였습니다. 어떤 이상이 확인되니까? 이상의 결과를 바탕으로 어떠한 진단을 내릴 수 있습니까?



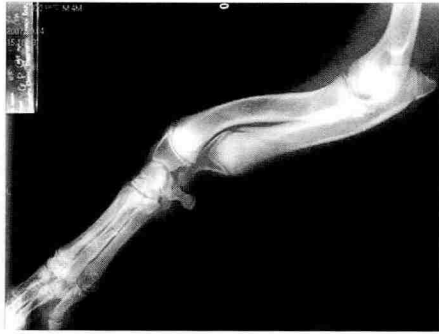

(A) 우측 전지 외측상



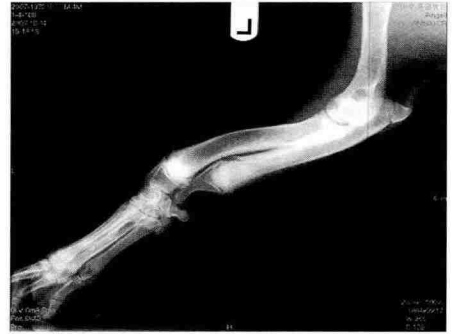

(B) 좌측 전지 외측상



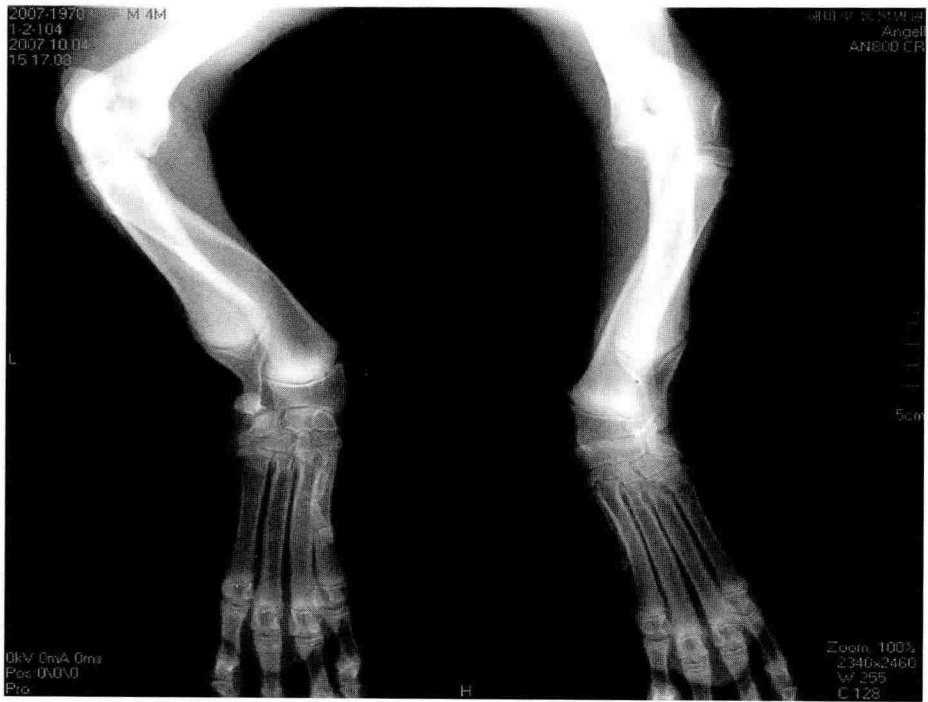

(C) 전후방상

